

SERIE DE COMPLICACIONES DEBIDO A NO CONSOLIDACIÓN EN FRACTURA DE RADIO DISTAL: A PROPÓSITO DE UN CASO Y REVISIÓN DE LA LITERATURA.

Mónica Fernández Álvarez, Manuel Rubén Sánchez Crespo, María de los Ángeles de la Red Gallego, Jose Couceiro Otero, Higinio Ayala Gutiérrez, Fernando Javier Del Canto Álvarez.

CASO

♀ 60 años

Consolidación viciosa
De fractura tipo A2



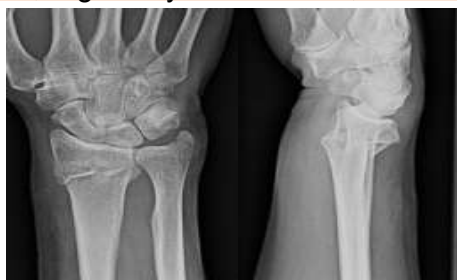

Malunión en las fracturas de
radio distal <1%



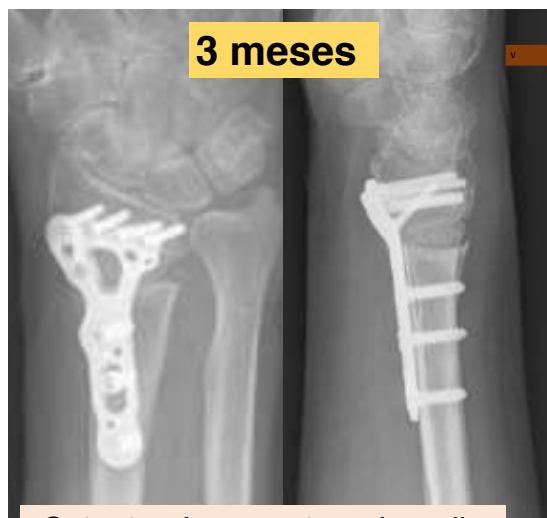

3 meses

Osteotomía correctora de radio
distal



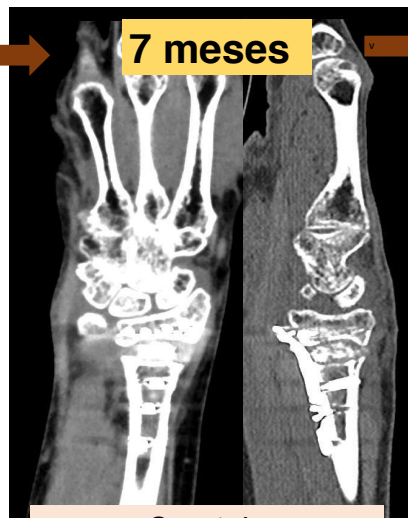

7 meses

Curetaje
Injerto sintético hueso
Osteosíntesis



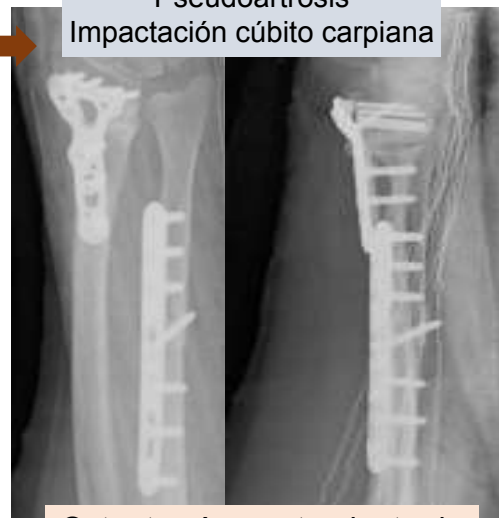

Pseudoartrosis
Impactación cúbito carpiana

Osteotomía acortamiento de
cúbito

1 mes tras osteotomía cúbito

Rotura del
implante



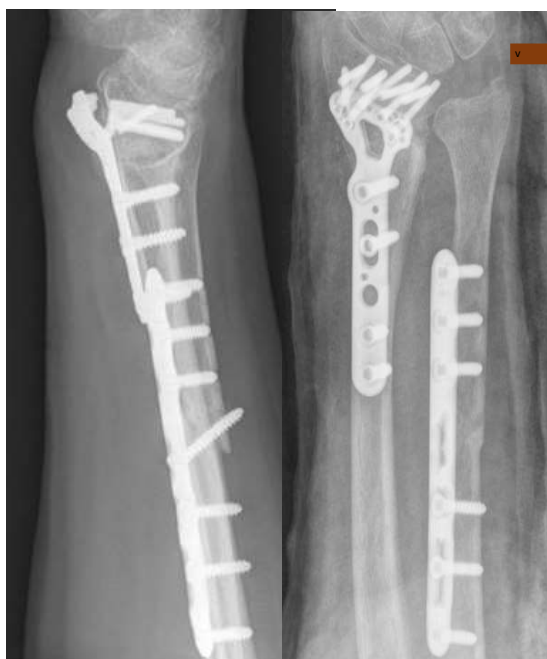

8 meses

Ausencia de
consolidación



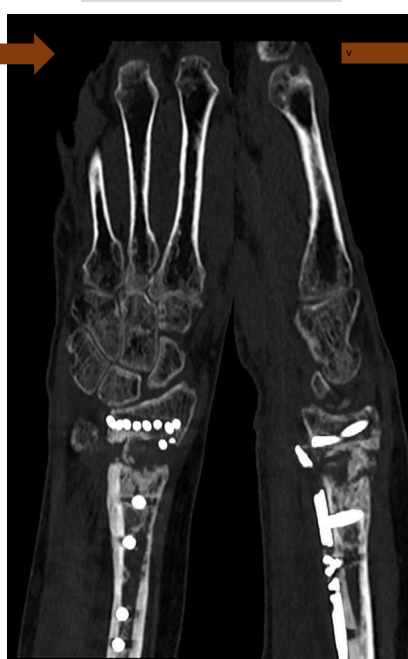

GOLD TREATMENT
Curetaje
+
AUTOINJERTO
+
osteosíntesis



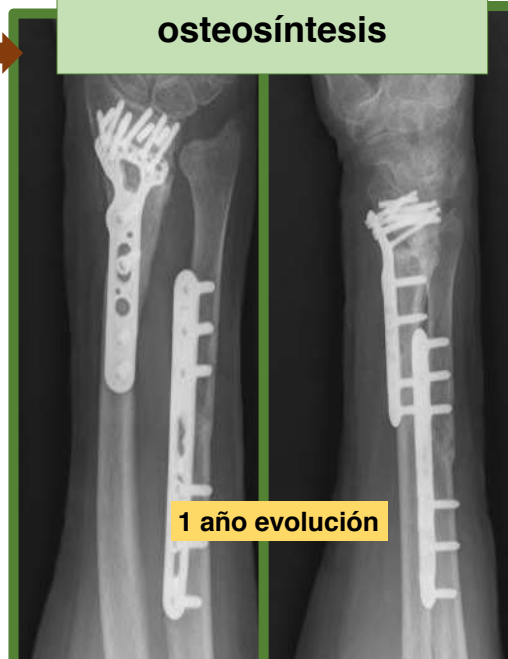

1 año evolución